

Annexe en ligne

Œdème labial, hyperplasie gingivale et induration de la muqueuse buccale

Scherler M, Jetter A, Ortland I

Le cas particulier • doi: 10.4414/fms.2022.08956
Forum Med Suisse. 2022;22(33–34):552–554.



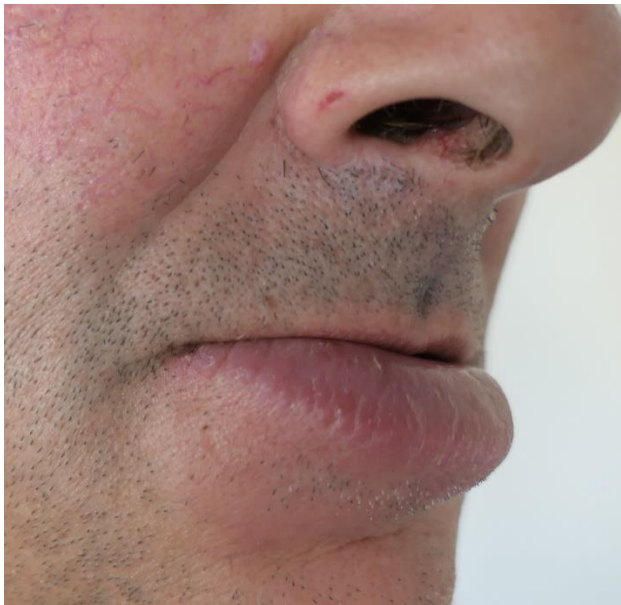

Fig. S1A



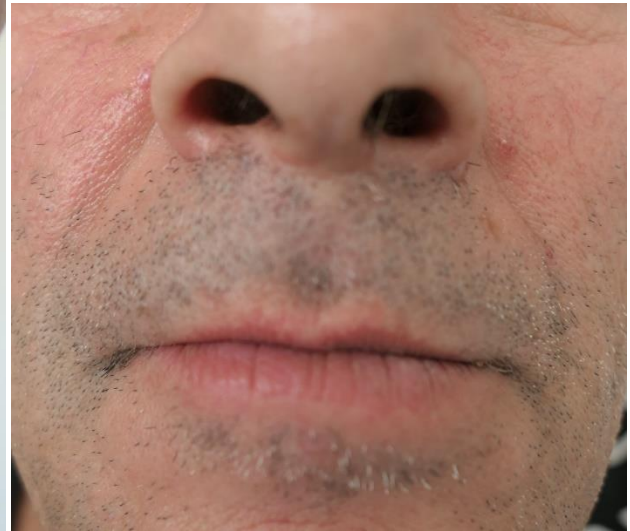

Fig. S1B

Figure S1A: Œdème de la lèvre inférieure vue de côté.

Figure S1B: Contrôle six mois plus tard; l'œdème de la lèvre inférieure a disparu.



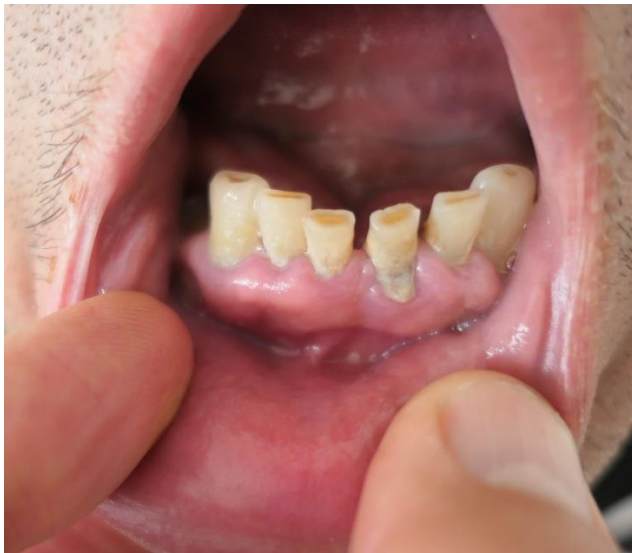

Figure S2: Contrôle six mois plus tard; nette diminution de l'hyperplasie gingivale sous forme de «drug-induced gingival overgrowth» (DIGO).



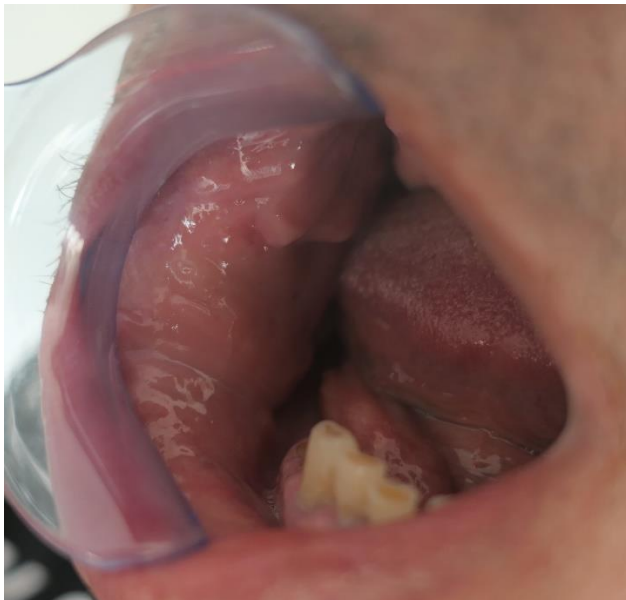

Figure S3: Contrôle six mois plus tard; l'induration nodulaire de la muqueuse de la joue a disparue.

Informed consent

Un consentement éclairé écrit est disponible pour la publication.