

Online-Appendix

Seltener Fall eines chylösen Aszites

Seguin A, Martin PY

Was ist Ihre Diagnose ? • doi:10.4414/smf.2021.08775

Swiss Medical Forum. 2021;21(41–42):712–4.

Figure S1: Lymphangiographie par abord iliaque externe droit avec progression du Lipiodiol® jusqu'au corps vertébral L2.



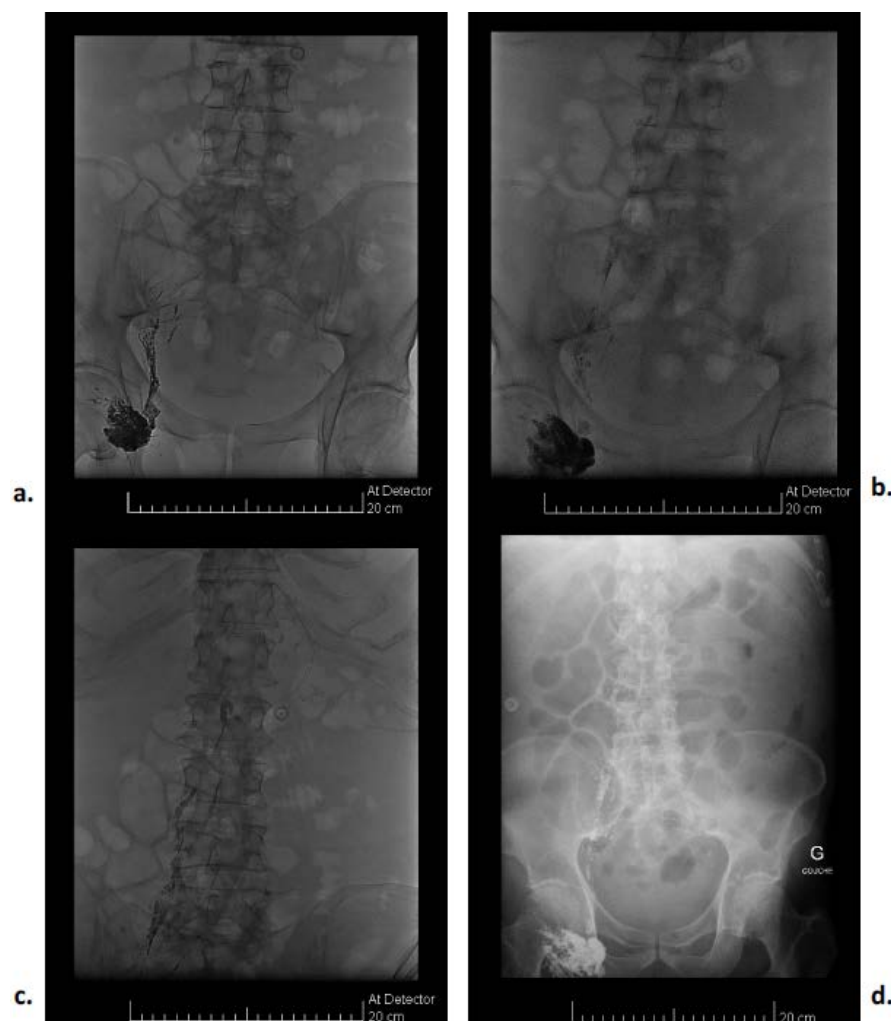

a) t=0 ; b) t = 30 minutes ; c) t = 45 minutes ; d) radiographie de l'abdomen à t = 90 minutes.