

Annexe en ligne

Cause rare d'une ascite chyleuse

Seguin A, Martin PY

Quel est votre diagnostic? • doi:10.4414/fms.2021.08775

Forum Med Suisse. 2021;21(41-42):712-4.

Figure S1: Lymphangiographie par abord iliaque externe droit avec progression du Lipiodiol® jusqu'au corps vertébral L2.



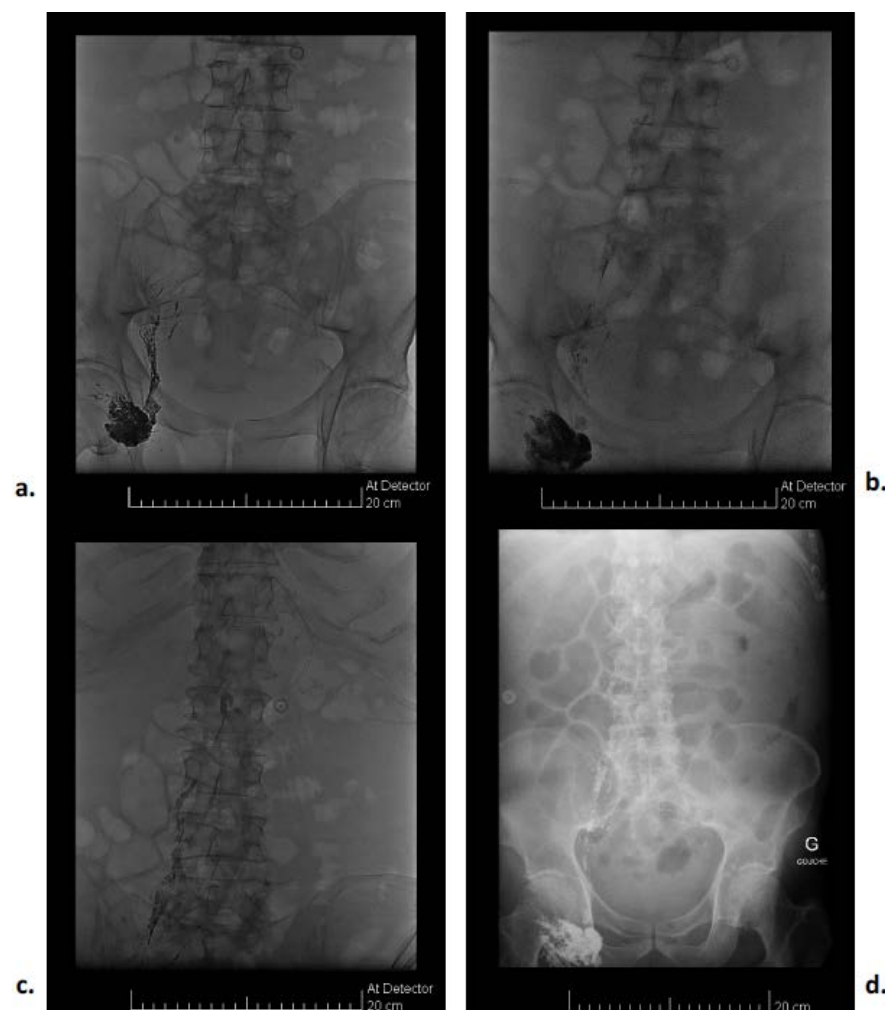

a) t=0 ; b) t = 30 minutes ; c) t = 45 minutes ; d) radiographie de l'abdomen à t = 90 minutes.