

Anévrisme intracrânien de découverte fortuite

Prof. Dr méd. Isabel Wanke^{a,c}, Dr méd. Philippe Bijlenga^{b,c}, Prof. Dr méd. Daniel A. Rüfenacht^{a,c}

^a Neuroradiologie, SwissNeuroInstitute, Klinik Hirslanden, Zürich; ^b Neurochirurgie, HUG, Genf; ^c AneurysmDataRepository, SwissNeuroFoundation

Avec une prévalence de 3%, les anévrismes intracrâniens sont de plus en plus souvent découverts fortuitement dans le cadre des examens d'imagerie médicale actuels, tels que la tomodensitométrie (TDM) ou l'imagerie par résonance magnétique (IRM). Les ruptures d'anévrisme ont, quant à elles, une incidence beaucoup plus faible d'env. 10/100 000/an, ce qui signifie que chaque année, seul 1 anévrisme sur 300 se rompt et entraîne une hémorragie.

Introduction

La maladie anévrismale prend le plus souvent la présentation clinique redoutée de l'hémorragie sous-arachnoïdienne (HSA) et la morbidité et mortalité associées sont très bien connues. Malgré les nouveaux traitements et les mesures améliorant la qualité, les conséquences d'une HSA sont le plus souvent graves. En cas de découverte fortuite d'un petit (≤ 10 mm) anévrisme, il se pose dès lors la question de l'indication d'un traitement préventif, soit endovasculaire soit neurochirurgical, qui sont deux modalités thérapeutiques onéreuses généralement associées à un faible risque interventionnel et à un bon taux de succès.

Les patients doivent donc impérativement bénéficier de conseils personnalisés pour prévenir la survenue d'une hémorragie avec des conséquences soit fatales soit invalidantes, tout en évitant les traitements inutiles. Depuis 2016, on assiste de plus en plus à un changement au niveau des conseils dispensés aux patients, et ce en raison d'une compréhension de la maladie en pleine mutation [1, 2, 3].



Isabel Wanke

Le concept actuel de l'anévrisme

Les anévrismes sont des dilatations focales ou segmentaires de la paroi artérielle. Avec le plus souvent une localisation au sommet de bifurcations artérielles, il se produit initialement, pour des raisons hémodynamiques, une fissure de la lame élastique. Suite à une telle lésion initiale, un anévrisme sacciforme peut généralement se développer. Un flux sanguin augmenté ou une viscosité sanguine accrue sont à l'origine d'une plus

grande usure d'origine hémodynamique. La viscosité sanguine est par ex. augmentée en cas de tabagisme ou de drépanocytose, qui sont deux situations associées à une fréquence accrue des anévrismes sacciformes.

Toutefois, d'autres composants structurels majeurs de la paroi vasculaire peuvent aussi être initialement touchés, notamment les muscles lisses vasculaires, le collagène ou une combinaison de ces éléments essentiels à la stabilité pariétale sur le plan biomécanique. Des faiblesses pariétales multiples et focales sont finalement responsables d'une faiblesse pariétale segmentaire plus étendue, s'observent par ex. en cas d'artériosclérose, d'infection ou de traumatisme. Il en résulte déjà initialement un anévrisme plus fusiforme ou disséquant.

Dès qu'un anévrisme s'est formé, un nouvel équilibre se met en place concernant la régénération pariétale. Grâce à une restructuration régénérative, une cicatrisation stable peut le plus souvent être obtenue. En revanche, une situation biologiquement instable peut être responsable de cycles répétés de restructuration avec une cicatrisation inflammatoire de la paroi et une augmentation globale ou circonscrite de la taille de l'anévrisme. L'évolution ultérieure de l'anévrisme dépend de l'usure continue d'origine hémodynamique et des réactions tissulaires inflammatoires déstabilisantes au niveau de la paroi anévrismale.

Evaluation de la stabilité de la paroi anévrismale

En cas de découverte fortuite d'un anévrisme, il convient d'une part de rechercher les facteurs de risque connus

Figure 1: Signes d'instabilité de la paroi anévrismale: **A)** croissance, **B)** irrégularité de la forme, **C)** inflammation pariétale (prise de contraste à l'IRM).

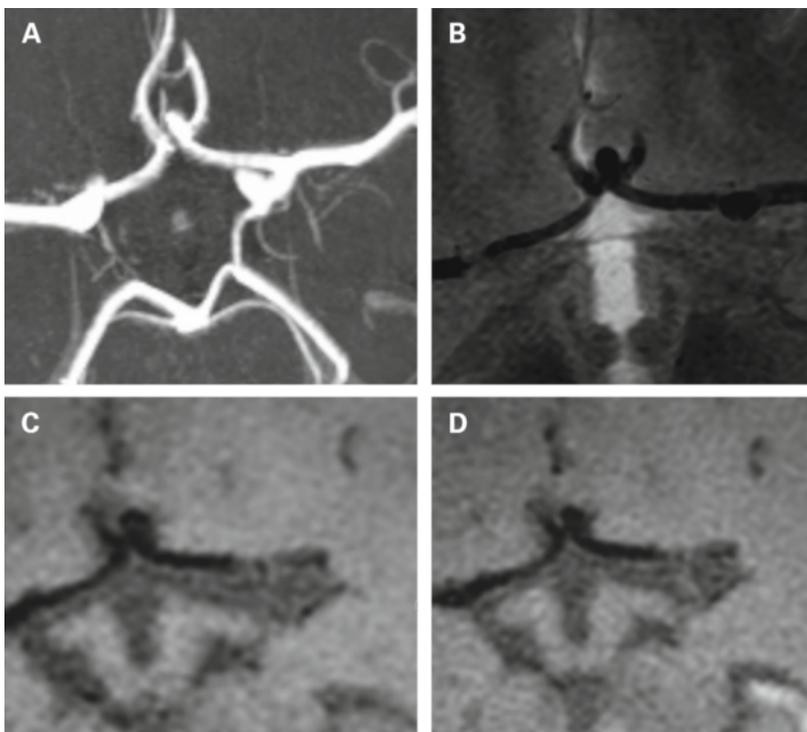

Figure 2: Exemple d'anévrisme stable asymptomatique (patient, 67 ans). **A)** IRM en temps de vol après injection de produit de contraste: les informations sur le flux sanguin fournies par la séquence «temps de vol» («time-of-flight», TOF) révèlent un petit anévrisme de 3 x 4 mm au niveau de l'artère communicante antérieure avec insertion à gauche, avec circulation sanguine régulière depuis la gauche et orientation antéro-médiane. **B)** IRM/T2: la forme régulière de l'anévrisme est mieux visualisée en pondération T2. Absence de signes de thrombus intraluminal. **C)** IRM/T1/sang noir, sans produit de contraste et **D)** IRM/T1/sang noir, avec produit de contraste: absence de signes de prise de contraste pathologique le long de la paroi anévrismale fine.

d'anévrisme et de rupture d'anévrisme et d'autre part de réaliser une évaluation individuelle et donc spécifique au patient de la stabilité de l'anévrisme (fig. 1). Les altérations morphologiques évocatrices d'une instabilité de la paroi anévrismale qui peuvent être détectée à l'IRM sont:

- augmentation du volume de l'anévrisme;
- irrégularité de la forme de l'anévrisme;
- prise de contraste au niveau de la paroi de petits anévrismes (≤ 10 mm).

Des exemples d'anévrisme stable et d'anévrisme instable sont présentés dans les figures 2 et 3.

Une combinaison et une accumulation des différents critères sont tout à fait possibles. Nous recommandons d'initier un traitement actif d'autant plus rapidement que le patient présente un grand nombre de critères morphologiques en faveur d'une instabilité et d'autres critères reconnus augmentant le risque hémorragique (par ex. antécédents familiaux d'anévrisme et d'hémorragie sous-arachnoïdienne, localisation de l'anévrisme, etc.).

Augmentation de la taille de l'anévrisme

La taille de l'anévrisme a été identifiée comme le critère le plus fiable de risque de rupture anévrismale dans la «International Study of Unruptured Intracranial Aneurysms» (ISUIA). Toutefois, au moment où ces études internationales ont été réalisées, la qualité des examens d'imagerie des anévrismes était encore très limitée par rapport au standard actuel [4]. L'augmentation de volume d'un anévrisme connu ou une taille d'anévrisme de plus de 10 mm est toutefois considérée depuis longtemps comme un critère d'instabilité.

Irrégularité de la forme de l'anévrisme

L'irrégularité de la forme d'un anévrisme indique une qualité pariétale irrégulière ce qui, sur le plan biomécanique, peut être assimilé à un compartiment vasculaire moins stable. Il s'est avéré que les anévrismes irréguliers avaient une évolution clinique plus instable [5, 6].

Prise de contraste au niveau de la paroi de petits anévrismes

Les altérations pariétales inflammatoires sont responsables d'une perte de l'endothélium intact et ainsi d'une captation du produit de contraste dans la paroi anévrismale ou au sein du thrombus pariétal. De telles inflammations peuvent tout particulièrement s'observer dans les segments de paroi anévrismale où les vitesses du flux sanguin sont supérieures à la moyenne donnant lieu à des zones avec d'importantes forces de cisaillement du sang contre la paroi («high wall shear stress»)

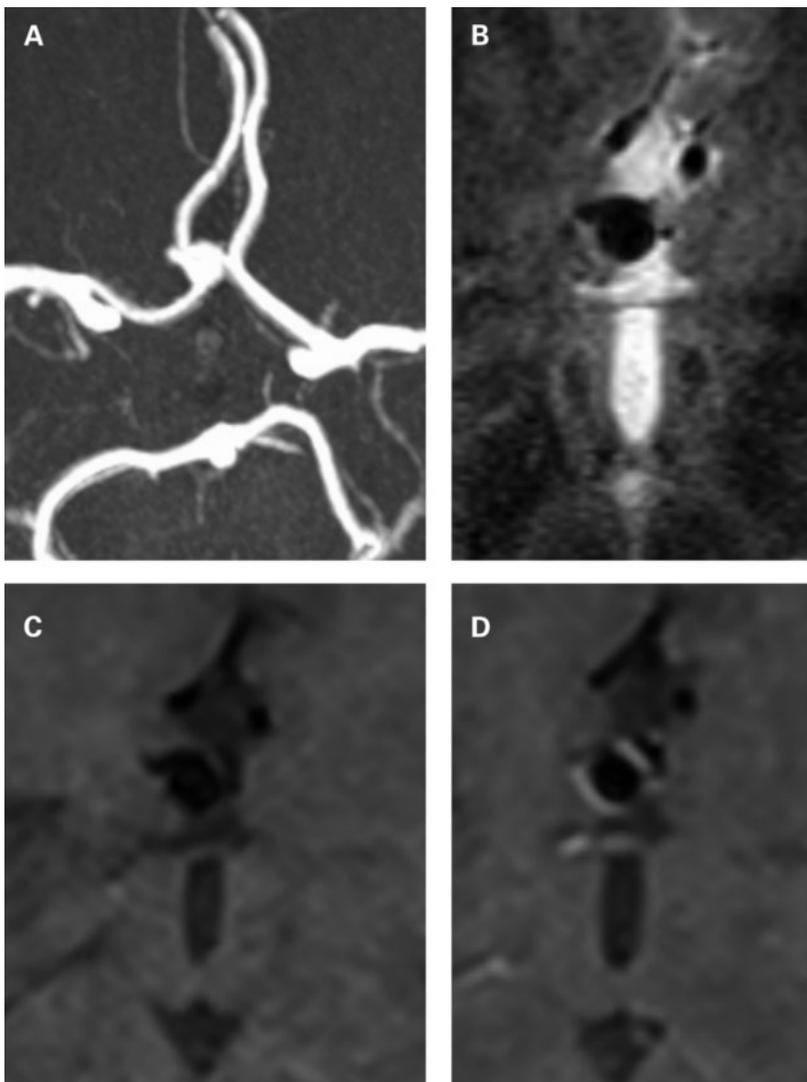

Figure 3: Exemple d'anévrisme instable asymptomatique (patient, 58 ans).

A) IRM en temps de vol après injection de produit de contraste: les informations sur le flux sanguin fournies par la séquence «temps de vol» («time-of-flight», TOF) révèlent un petit anévrisme de 4 x 6 mm au niveau de l'artère communicante antérieure, avec orientation vers le haut. L'analyse du flux sanguin révèle un afflux sanguin des deux côtés. **B)** IRM/T2: le long de la circonférence postéro-supérieure à droite, suspicion d'un épaississement pariétal de l'anévrisme de forme irrégulière, évocateur d'un dépôt thrombotique intraluminal. **C)** IRM/T1/sang noir, sans produit de contraste et **D)** IRM/T1/sang noir, avec produit de contraste: prise de contraste pathologique le long de la paroi anévrismale fine au niveau de différents segments, ce qui est interprété comme un signe d'altération inflammatoire de la paroi anévrismale.

ou à l'inverse, dans les zones où le flux sanguin est très ralenti avec formation de thrombi («low wall shear stress»).

La perméabilité au produit de contraste de la paroi anévrismale souligne les possibilités jusqu'à présent non utilisées de manière routinière de mettre en évidence une altération d'origine inflammatoire par une étude du liquide céphalo-rachidien.

Correspondance:
Prof. Dr méd. Isabel Wanke
Diagnost. und intervent.
Neuroradiologie
SwissNeuroInstitute
Klinik Hirslanden
Witellikerstr. 40
CH-8032 Zürich
isabel.wanke[at]hirslanden.ch

Des indicateurs épidémiologiques aux conseils individuels

A l'instar du service des automobiles qui identifie les véhicules non conformes et les retire de la circulation afin de réduire le risque global d'accidents, grâce à la compréhension actuelle de la maladie anévrismale et à la possibilité de visualiser des paramètres critiques, l'heure est venue de prodiguer des conseils individuels aux patients accompagnés d'une évaluation de la stabilité de la paroi anévrismale. Les signes d'instabilité de la paroi anévrismale peuvent être objectivés grâce à l'imagerie médicale; ces signes indiquent une fragilité accrue de la paroi et les anévrismes concernés sont ainsi plus vulnérables d'un point de vue biomécanique, autrement dit exposés à un risque accru de rupture. Un traitement préventif nous paraît justifié dans cette situation. L'évaluation actuelle de ce processus de conseil montre qu'env. 50% des anévrismes sont initialement jugés stables et que dans les 2 ans qui suivent, moins de 5% de ces anévrismes jugés stables présentent des signes d'instabilité de survenue nouvelle. Dans le cadre de cette évaluation basée sur l'IRM, aucun cas de rupture n'a pour l'instant été observé dans le groupe des anévrismes non traités, en sachant toutefois qu'un plus grand nombre d'anévrismes ont été soumis à un traitement sur la base de l'évaluation par IRM par rapport à la simple évaluation du risque de rupture basée sur la taille de l'anévrisme [4].

En résumé, l'examen IRM ciblé constitue une méthode reproductible et il sert de base pour dispenser des conseils personnalisés en cas d'anévrisme découvert fortuitement. L'IRM permet d'identifier les lésions instables et de les «retirer de la circulation» à titre préventif.

Disclosure statement

Les auteurs n'ont pas déclaré des obligations financières ou personnelles en rapport avec l'article soumis.

Références

- 1 Etminan N, Brown RD Jr, Beseoglu K, et al. The unruptured intracranial aneurysm treatment score: a multidisciplinary consensus. *Neurology*. 2015;85:881-9.
- 2 Greving JP, Wermer MJH, Brown RD, et al. Development of the PHASES score for prediction of risk of rupture of intracranial aneurysms: a pooled analysis of six prospective cohort studies. *Lancet Neurol*. 2014;13:59-66.
- 3 Frösen J, Tulamo R, Paetau A, et al. Saccular intracranial aneurysm: pathology and mechanisms, *Acta neuropathologica*. 2012;123(6):773-86.
- 4 Wiebers DO, Whisnant JP, Huston J 3rd, et al. International Study of Unruptured Intracranial Aneurysms Investigators. Unruptured intracranial aneurysms: natural history, clinical outcome, and risks of surgical and endovascular treatment. *Lancet*. 2003;362:103-10.
- 5 UCAS Japan Investigators – Morita A, Kirino T, Hashi K, et al. The natural course of unruptured cerebral aneurysms in a Japanese cohort. *N Engl J Med*. 2012;366:2474-82.
- 6 Lindgren AE, Koivisto T, Björkman J, et al. Irregular Shape of Intracranial Aneurysm Indicates Rupture Risk Irrespective of Size in a Population-Based Cohort, *Stroke*. 2016;47(5):1219-26.