

Spontanpneumothorax

Marc Guyan, Renato Cantieni

Die 22jährige Patientin beklagte nach einem Hustenanfall linksseitige Thoraxschmerzen und Dyspnoe und suchte deswegen den Notfallarzt auf. Klinisch und radiologisch wurde die Diagnose eines Spontanpneumothorax links gestellt und es erfolgte die Zuweisung. Das Thoraxrönt-

genbild zeigt einen Totalkollaps der linken Lunge; bei genauer Betrachtung ist an der Lungenspitze eine rupturierte Bulla sichtbar, die häufigste Ursache eines primären Spontanpneumothorax [1, 2].

Abbildung 1.
Pneumothorax links.



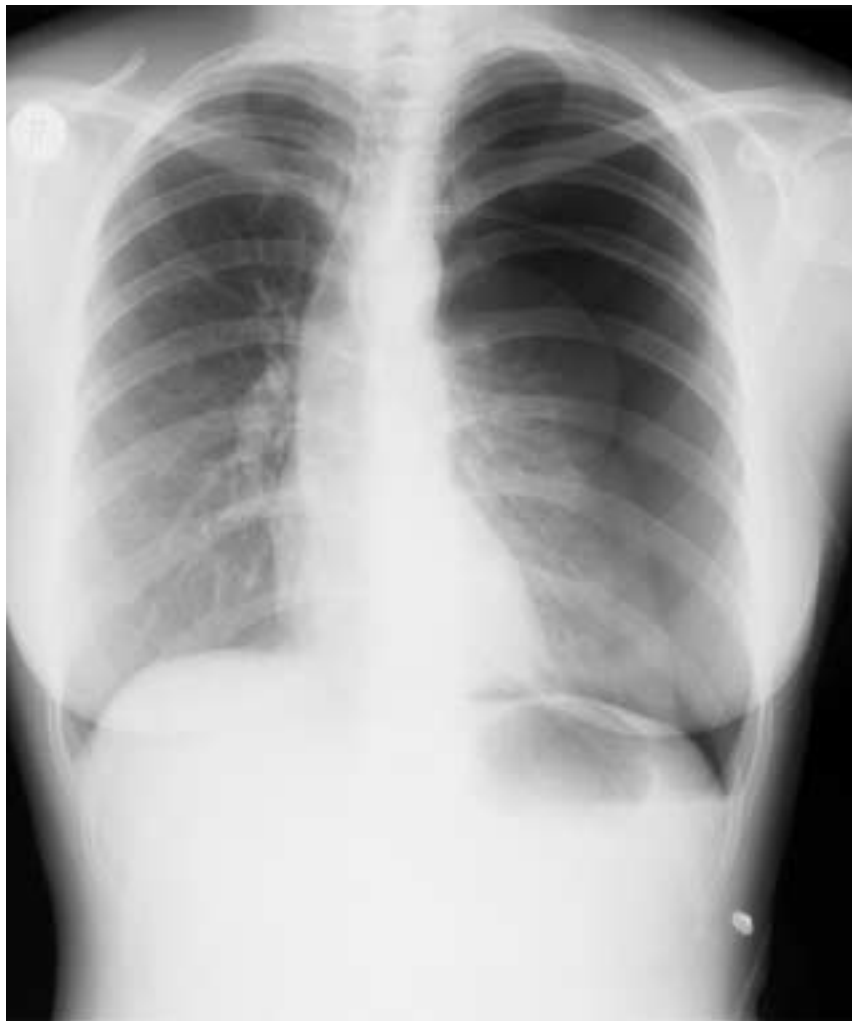

Korrespondenz:
Dr. med. Marc Guyan
Beverinstrasse 2
CH-7430 Thusis
guyan@mydiac.ch

Literatur

1 Sahn SA, Heffner JE. Spontaneous Pneumothorax. N Engl J Med 2000;342:868–74.

2 Light RW. Erkrankungen von Pleura, Mediastinum und Zwerchfell. In: Harrisons Innere Medizin. Dt. Ausg. der 13. Aufl. Blackwell Wiss. Verl. p. 1448.