

Quiz

Ihre Diagnose?

W. Zaunbauer

64jähriger Patient; akute Erkrankung mit Schüttelfrost, Fieber bis 40°C, Dyspnoe, Husten, Thoraxschmerzen, Hämoptoe, Bauchkoliken und Arthralgien. Leukozytose mit Linksverschiebung. Blutsenkungsgeschwindigkeit erhöht. Leichte Niereninsuffizienz. Nekrotische Nasenschleimhautveränderungen.

Abbildung 1.
Thorax pa.



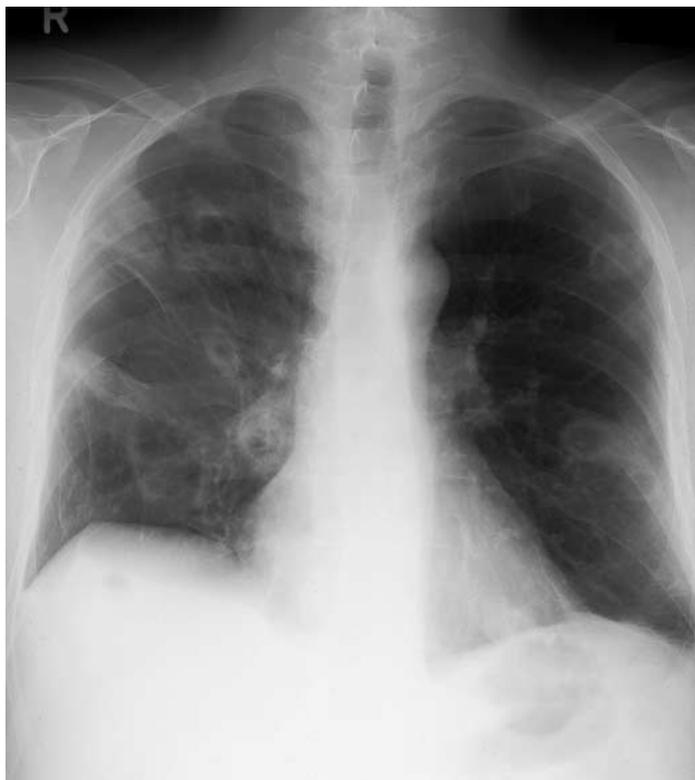

Abbildung 2.
Thorax ds.



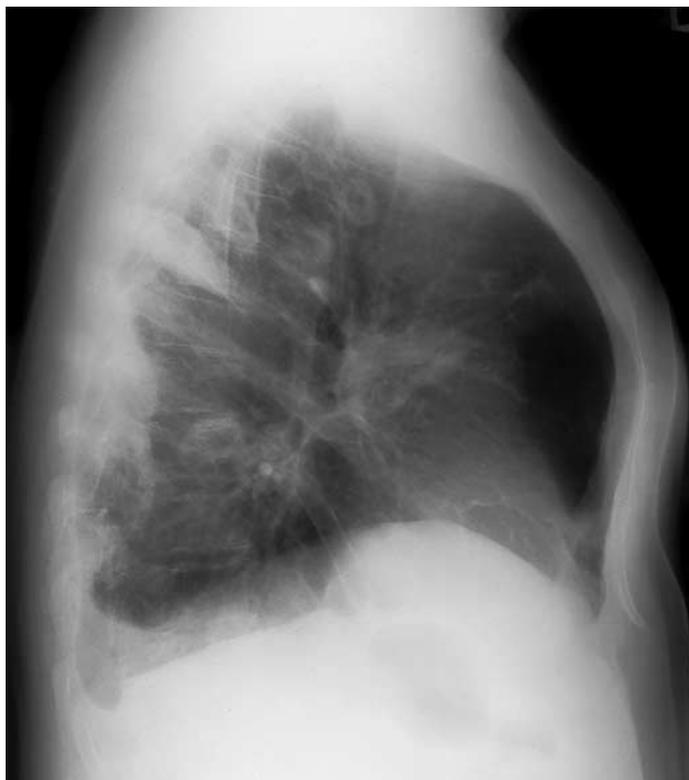

Befund siehe nächste Seite.

Quiz

Befund:

W. Zaunbauer

Thorax pa/ds:

Bilateraler, z.T. interlobär gekammerter Pleuraerguss.

Multiple dickwandige Kavernen, bilateral unter Bevorzugung der Oberlappen (→). Die Grösse der Läsionen variiert zwischen 1,5 und 3,5 cm.

Abbildung 1.
Thorax pa.



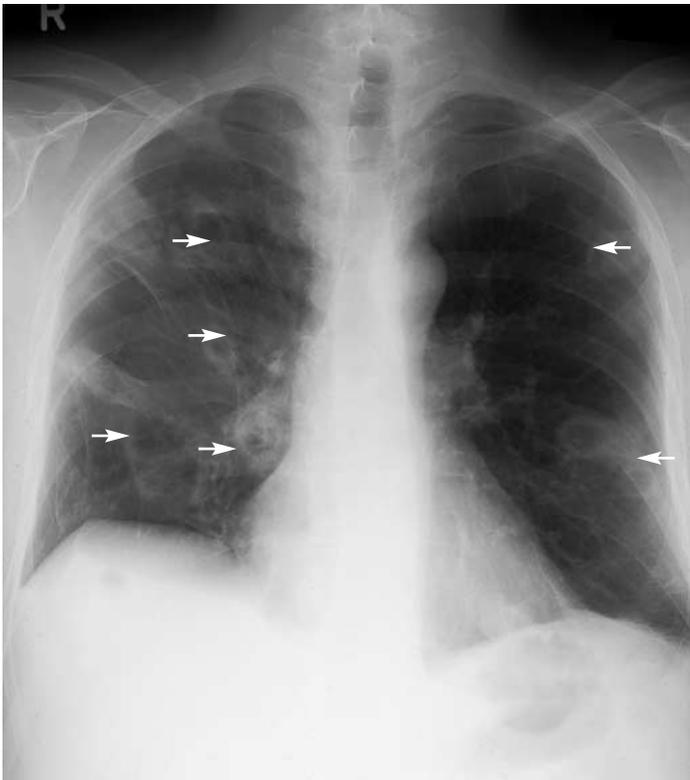

Abbildung 2.
Thorax ds.



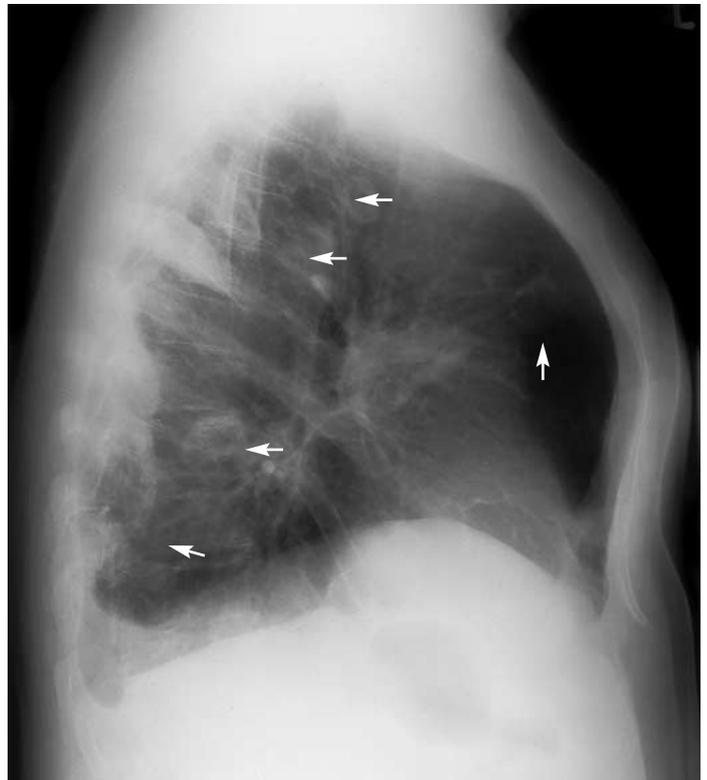

Lösung siehe «letzte Seite».