

QUIZ

Ihre Diagnose?

Abbildung 1.

25jähriger Patient, seit Pubertät langsam zunehmende derbe Schwellung Unterschenkel rechts, schmerzlos.



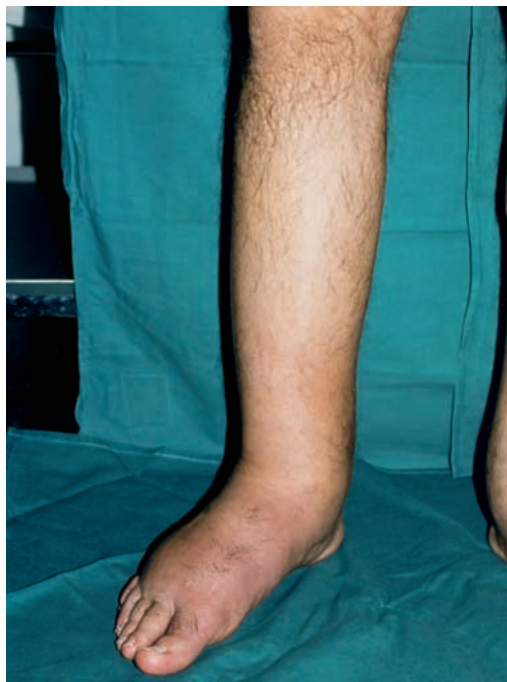

Abbildung 2.

70jährige Patientin, Adipositas permagna, Status nach rezidivierendem Erysipel Unterschenkel beidseits, Ulkus linker Unterschenkel seit fünf Jahren.



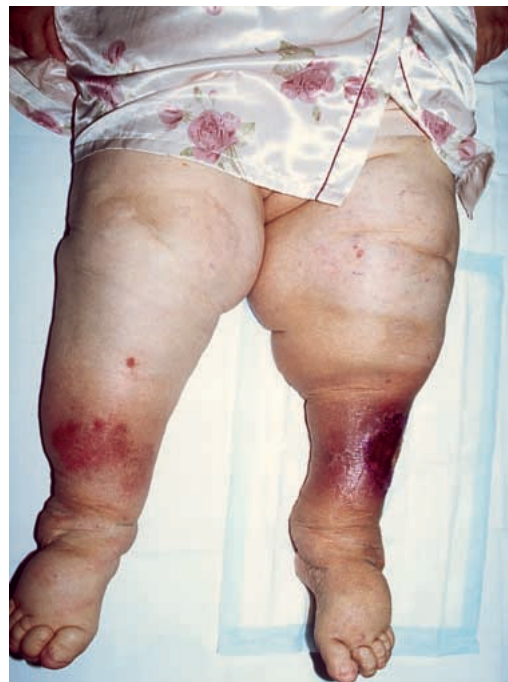

Abbildung 3.

65jährige Patientin mit schmerzhafter Oberschenkel- und Unterschenkelschwellung, innerhalb von zwei Tagen entstanden.



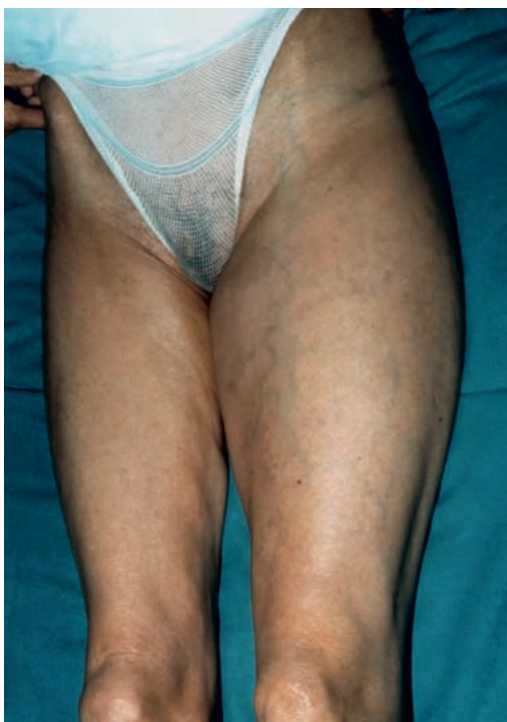

Abbildung 4.

68jähriger Patient mit bekanntem Lymphödem rechts. Seit drei Tagen zunehmende Schmerzen, Unwohlsein.



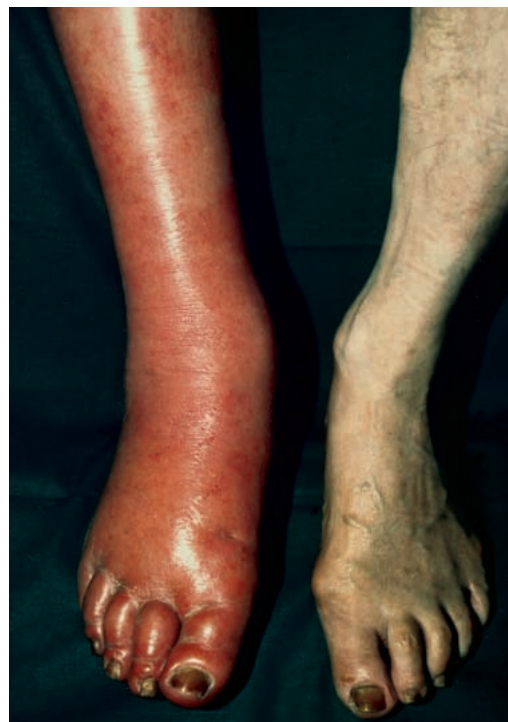

Korrespondenz:
 Dr. med. Beat Frauchiger
 Chefarzt Medizinische Klinik
 Kantonsspital
 CH-8500 Frauenfeld

beat.frauchiger@kttg.ch

Abbildung 5.

24jährige Patientin mit Varikose der Vena saphena magna. Seit drei Tagen strangförmige

stark dolente Rötung am Knie/Oberschenkelbereich rechts.

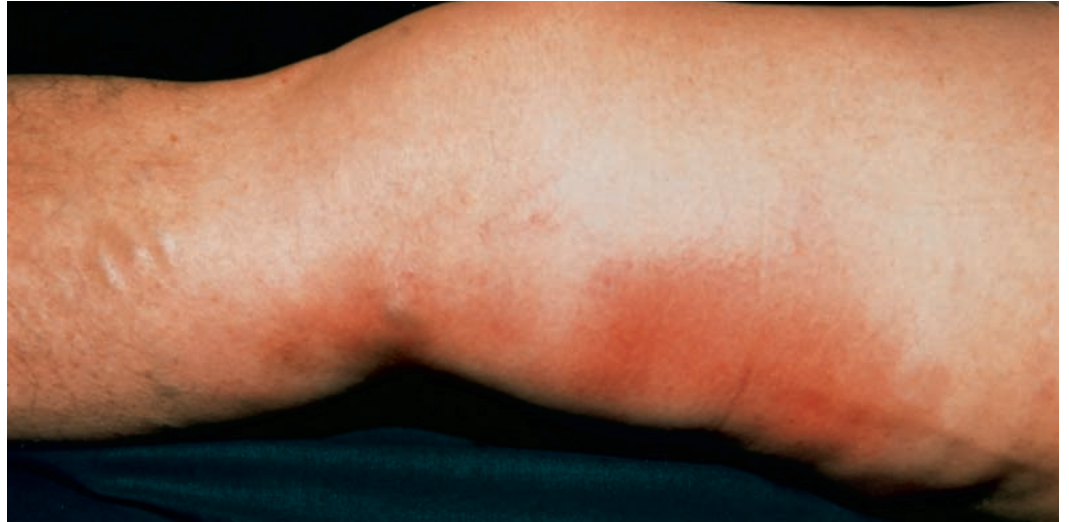

**Abbildung 6.**

56jährige Bäuerin mit langsam zunehmender Schwellung Fuss/OSG/Unterschenkelbereich

rechts, Verfärbung und Dünnerwerden der Haut gegenüber der linken Seite.

