Quiz

Ihre Diagnose?

W. Zaunbauer

27jähriger Mann; Haemoptoe bei Niereninsuffizienz.

Thorax pa:

Disseminierte azinäre/alevoläre Lungeninfiltrate, symmetrisch, konfluierend mit Pneumobronchogramm.

Abbildung 1. Thorax pa.



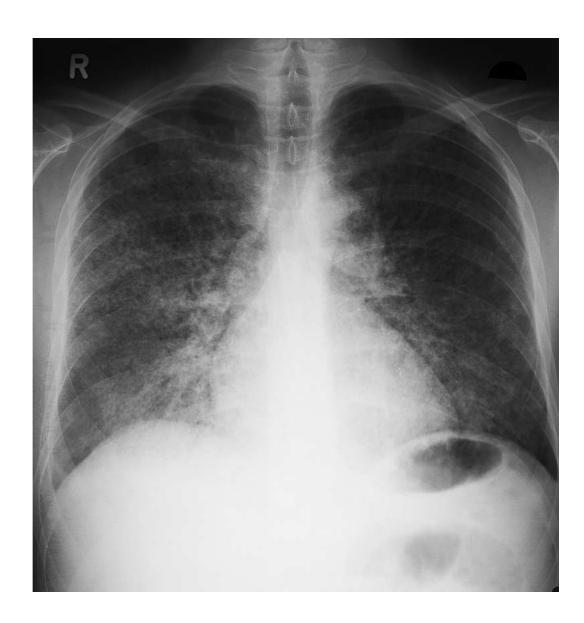

Lösung siehe «letzte Seite».