Quiz

Ihre Diagnose?

W. Zaunbauer

30jähriger Mann; asymptomatisch.

Thorax pa/ds:

Bihiläre Lymphadenopathie (polyzyklische Hiluskomplexe), mediastino-paratracheale Lymphadenopathie (Garland triad).

Typische Topographie der Lymphome (mittleres Mediastinum), normales vorderes und hinteres Mediastinum (DD: malignes Lymphom!).

Abbildung 1. Thorax pa.

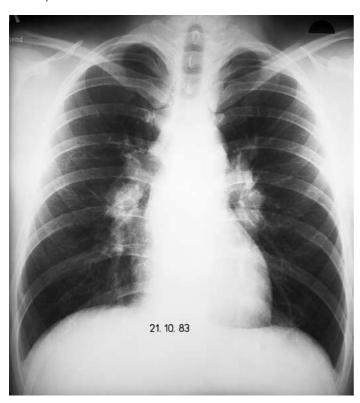

Abbildung 2. Thorax ds.



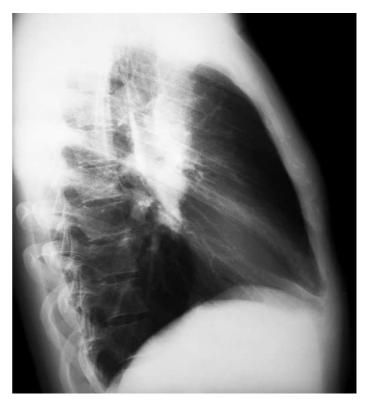

Lösung siehe «Letzte Seite».