Quiz

W. Zaunbauer

Normaler Thorax?

Korrespondenz:
PD Dr. W. Zaunbauer
Institut für Radiologie
Kantonsspital
CH-9007 St. Gallen

81jährige Frau; Claudicatio spinalis, präoperative Thoraxuntersuchung:

Deformation der ventralen Thoraxwand durch Einwärtsverlagerung des unteren Corpus sterni mit reduziertem sagittalem Thoraxdiameter.

Typisch: Verlauf der Rippen dorsal horizontal, ventral steil absteigend, Lungentransparenzminderung parakardial rechts, Obliteration der rechten Herzkontur sowie Lage- und Formabnormität des Herzens (Abb. 1 und 2).

Abbildung 1.
Thorax pa.

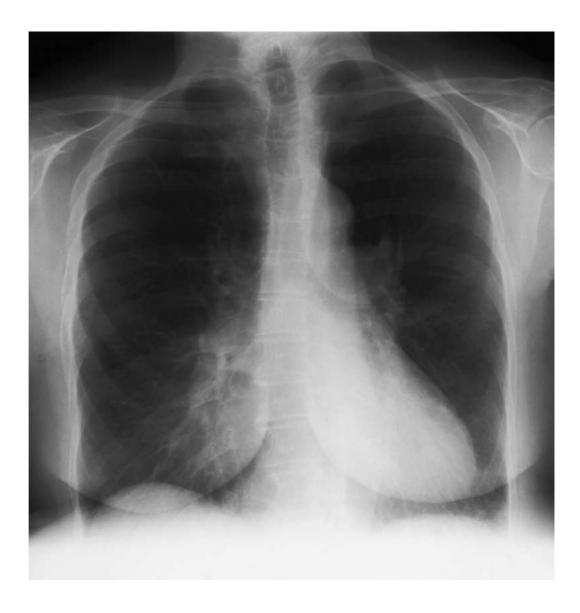

Abbildung 2.
Thorax ds.

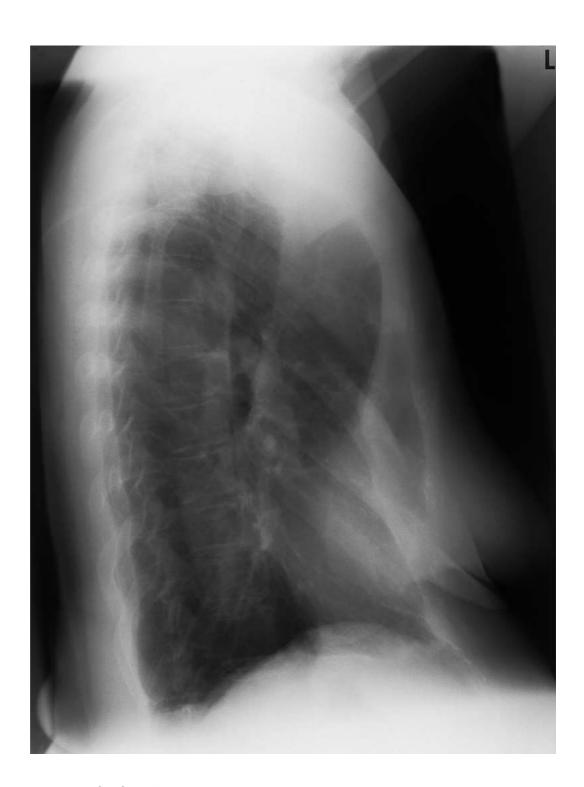

Diagnose siehe «letzte Seite».