

Pseudo-prolapsus hémorroïdaire sur intolérance à l'Aspirine

Y. Groebli^a, P. Kaeser^b

Une femme de 39 ans, connue pour rhinite obstructive compliquée d'une polypose sinusale et traitée pour un asthme bronchique par corticoïdes topiques, est admise en urgence pour un prolapsus hémorroïdaire aigu apparu une heure après l'application d'un suppositoire à base d'Aspirine.

L'aspect local de la marge anale montre des lésions surtout œdémateuses de la muqueuse, sans éléments thrombotiques, très peu douloureuses et discrètement prurigineuses (Figure 1).

Figure 1.



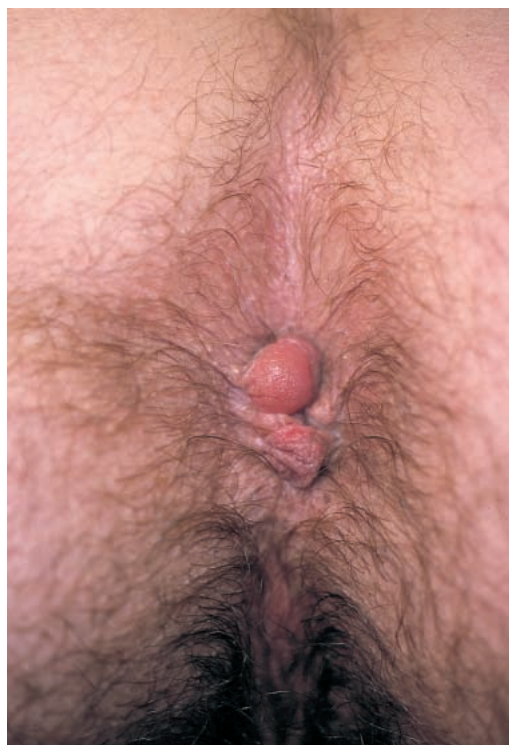

Le diagnostic de réaction pseudo-allergique à l'Aspirine est retenu et l'évolution est rapidement favorable après l'application d'un corticoïde topique.

Une tomодensitométrie des cavités sinuales mettra en évidence un comblement complet de toutes les cavités de la face, sans lésion osseuse associée, et un test de transformation lymphocytaire confirmera la présence d'une prolifération significative en présence d'Aspirine. Deux tests cutanés et dosage d'IgE spécifiques se solderont par un résultat négatif.

Cette réaction anale peu banale à un suppositoire d'Aspirine dans un contexte anamnestique comprenant une rhinite chronique avec polypose et un asthme bronchique correspond à la classique triade avec intolérance à ce médicament décrite en premier par Samter, en 1968 [1]. Ce syndrome est également connu sous l'appellation de Fernand Vidal et a été largement décrit dans la littérature [2, 3], mais jamais à notre connaissance au niveau proctologique. Un tableau de pseudo-prolapsus anal aigu après l'utilisation d'un suppositoire comprenant de l'Aspirine ou un anti-inflammatoire non-stéroïdien devrait faire évoquer un tel diagnostic et faire rechercher les autres éléments de la triade.

Références

- 1 Samter M, Bewers RF. Intolerance to aspirin. *Ann Intern Med* 1968;968-75.
- 2 Lumry WR, Curd JG, Zeiger RS, et al. Aspirin-sensitive rhinosinusitis: the clinical syndrome and effects of aspirin administration. *J Allergy Clin Immunol* 1983;71:580.
- 3 Manning ME, Steveson DD, Mathison DA. Reactions to aspirin and other nonsteroidal anti-inflammatory drugs. *Immunol Allergy Clin North Am* 1992;12:611-29.

^a Département de chirurgie

^b Département de médecine interne, Hôpital des Cadolles, Neuchâtel

Correspondance:
PD Dr Yves Groebli
Service de chirurgie générale
Hôpital des Cadolles
CH-2000 Neuchâtel

E-mail: ygroebli@bluewin.ch