

Quiz

Votre diagnostic?

W. Zaunbauer

Homme âgé de 30 ans; asymptomatique.

Thorax f/p:

Lymphadénopathie biliaire (aspect nodulaires des hiles), lymphadénopathie médiastino-paratrachéale (triade de Garland).

Topographie typique des lymphomes (médiastin moyen), médiastin antérieur et postérieur normal (DD: lymphome malin).

Figure 1.
Thorax de face.



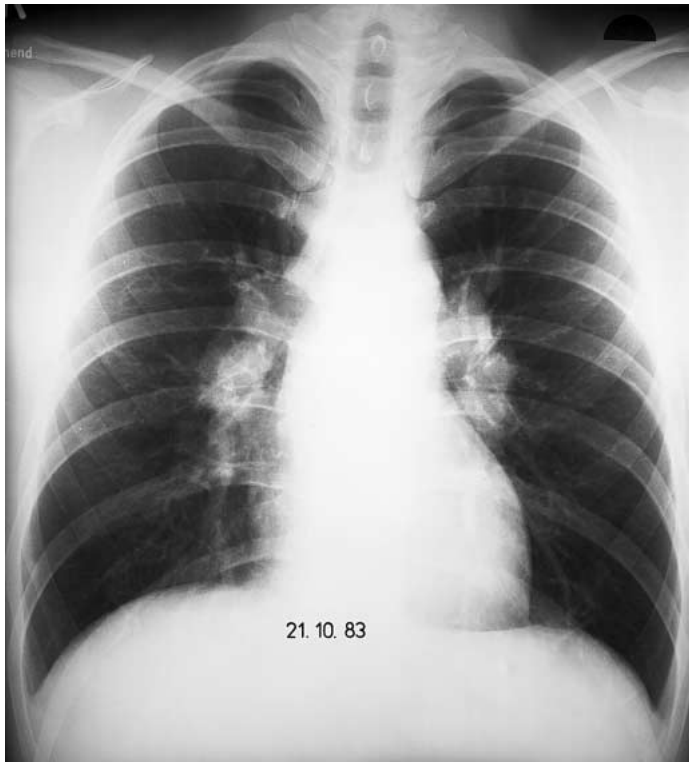

Figure 2.
Thorax de profil.



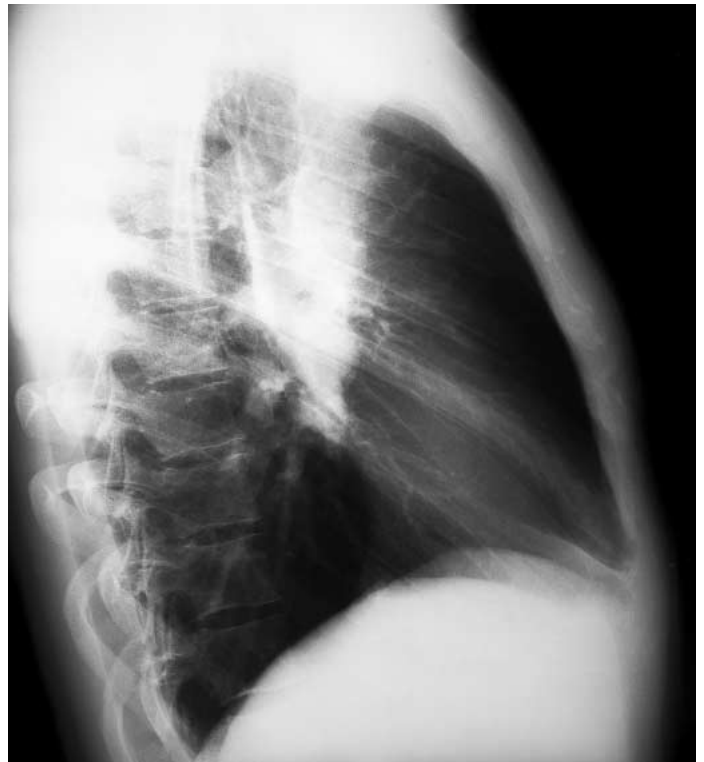

Solution à la «dernière page».